

Göğüste Plak

A Plaque on the Chest

Hazırlayan: Şehriyar Nazari
İstanbul Şafak Hastanesi, İstanbul, Türkiye

Sekiz yaşında kız çocuğun üç yaşından beri sol göğüs üst kısmında ortaya çıkan lezyon için tanınız nedir?

Bir önceki sayıda yer alan olgunun tanısı

Retiküler Eritematöz Müsinöz
Reticular Erythematous Mucinosi (REM)

Gövdede retiküler eritemli alanlar ve dermiste müsinöz ve yuvarlak hücre (round cell) infiltrasyonu ile karakterize deri hastalığıdır.

Hastalığın etyolojisi bilinmemekle birlikte ışığın tetikleyici rolü olduğu birkaç çalışmada bildirilmiştir. REM monoklonal paraproteinemilerle birliktelik gösterebilir.

Lezyonun histopatolojik incelemesinde yüzeysel dermiste yuvarlak küçük mononükleer hücre ağırlıklı perivasküler infiltrasyon ve dermisin genelinde müsin (hyaluronik asit) artışı görülür.

Hastalık çoğunlukla orta yaşlı bayanlarda meydana gelir. Pembemsi retiküler eritemli alanlar göğüs ve sırtın orta kısımlarından, özellikle sternum ve sırt üst kısmından başlar. Lezyonlar genellikle kaşıntısız olmalarına rağmen güneşe maruz kalındığında kaşıntı ve eritemde artış saptanabilir.

REM hiper/hipotirodi, DLE, karsinom ve trombositopenik purpuraya eşlik edebilir.

Hastalığın tedavisinde antimalarial ilaçlar oldukça etkilidir.

Doğru yanıt verenler arasında çekilen kura sonucu armağan kazanan şanslı meslektaşımız; Dr. Bilge Modak.



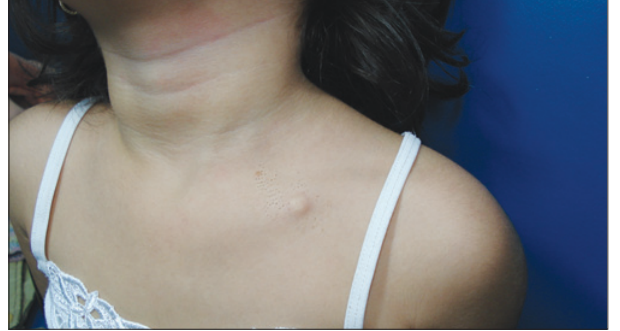

Resim 1.



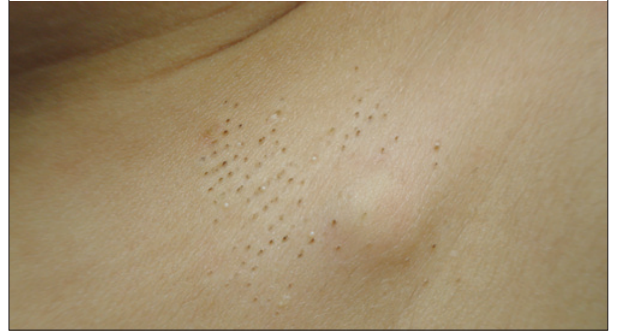

Resim 2.

Yanıtlarınızı
semrademirel@turkderm.org.tr
adresine gönderebilirsiniz.
Doğru yanıt verenler arasında yapılacak
kura ile belirlenecek şanslı
meslektaşımıza kitap armağan edilecektir.

Yazışma Adresi/Address for Correspondence: Dr. Şehriyar Nazari, İstanbul Şafak Hastanesi, İstanbul, Türkiye
Tel.: 212 614 56 56/1056 E-mail: s.nazari@yahoo.com