

Tanınız Nedir

What is Your Diagnosis



Dört aylık kız olgu, 1.5 aydır yüz, perianal bölge ve ensede, çok sayıda lokal ve sistemik tedaviye rağmen iyileşmeyen deri lezyonları nedeniyle başvurdu.

Özgeçmişinde zamanında, normal spontan vaginal yolla 3100 gr. doğduğu, doğumdan itibaren anne sütü ile beslendiği, yenidoğan döneminde hiperbilirubinemi nedeniyle fototerapi aldığı öğrenildi.

Soygeçmişinde anne ve baba arasında ikinci derece akraba evliliği dışında özellik tanımlanmadı.

Fizik bakıda ağırlık, boy ve baş çevresi 50-75 percentilde bulunan olgunun vital bulguları normal değerlerde idi. Ağız çevresinde, saçlı deride, ensede, el ve ayak parmaklarında, dirseklerde ve perianal bölgede hiperemik, kuru, krutlu, gergin alanlar ile veziküler ve ara ara seröz akıntının eşlik ettiği deri lezyonları saptandı (Resim 1-3). Diğer sistem bakıları normal olarak değerlendirildi.



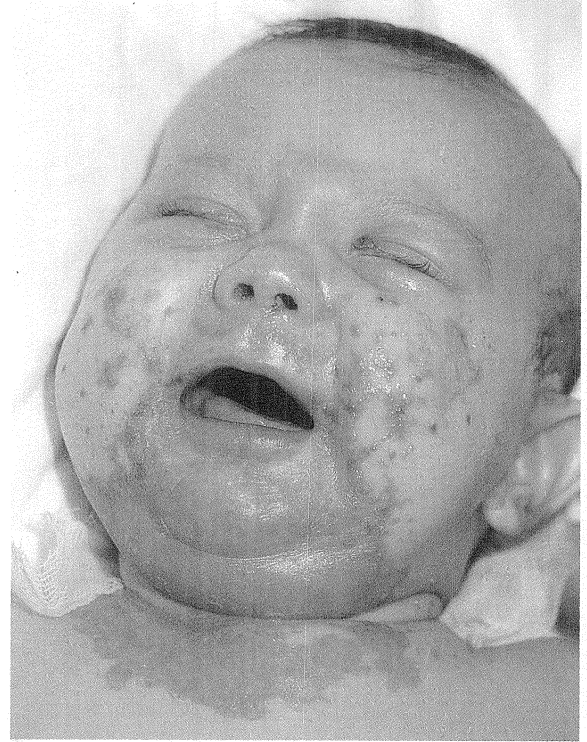

Resim 1. Tedaviden önce.



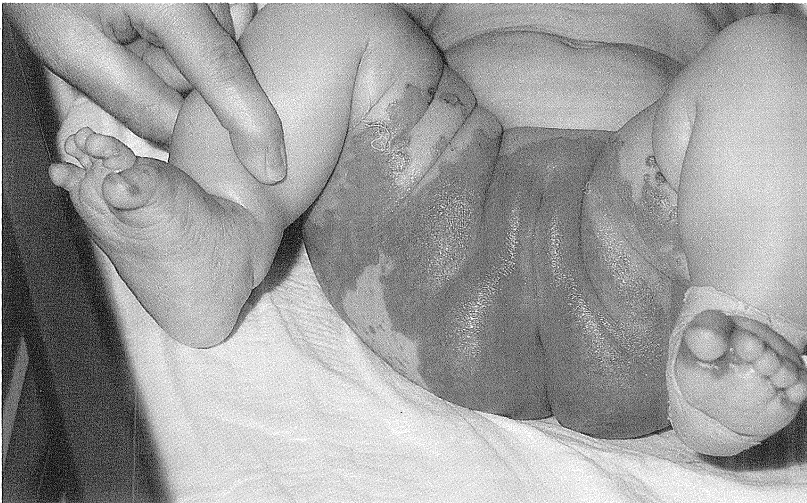

Rutin laboratuvar incelemeleri normal sınırlarda olup, serum alkalin fosfataz değeri 44 U/L (N: 145-420 U/L) bulundu. Serum çinko düzeyi 15 pg/dl (N: 70-150 pg/dl) saptandı.

Bu olguda tanınız nedir?

Yanıt: Sayfa 119

Resim 2. Tedaviden önce.



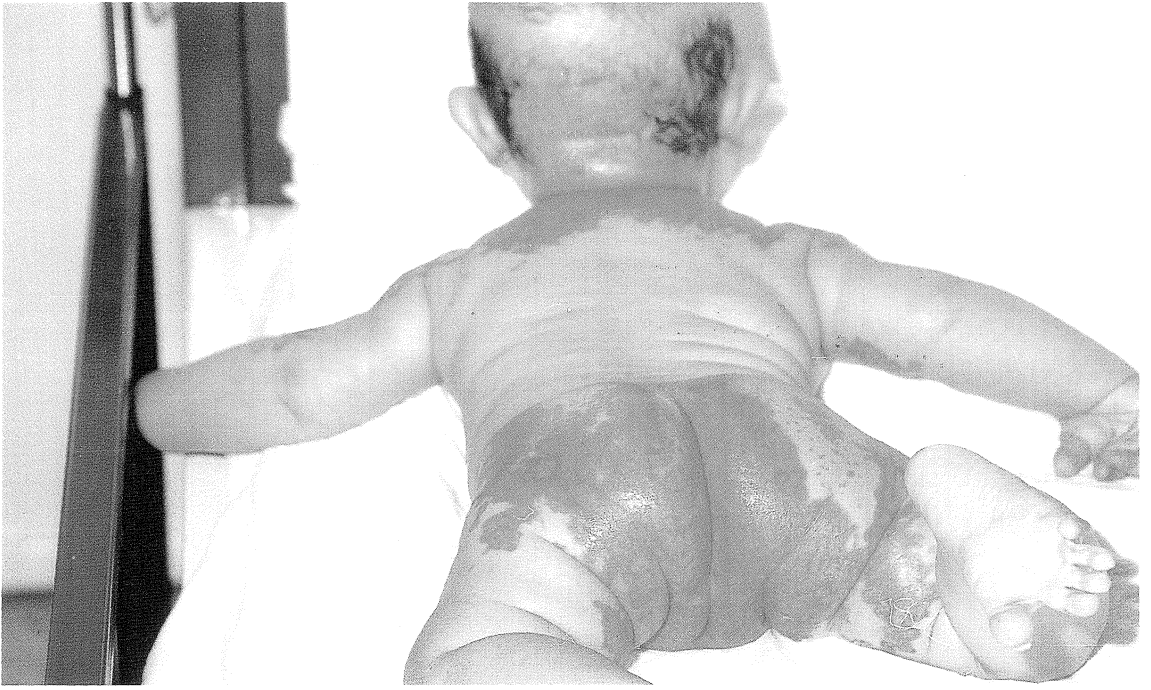

Resim 3. Tedaviden önce.



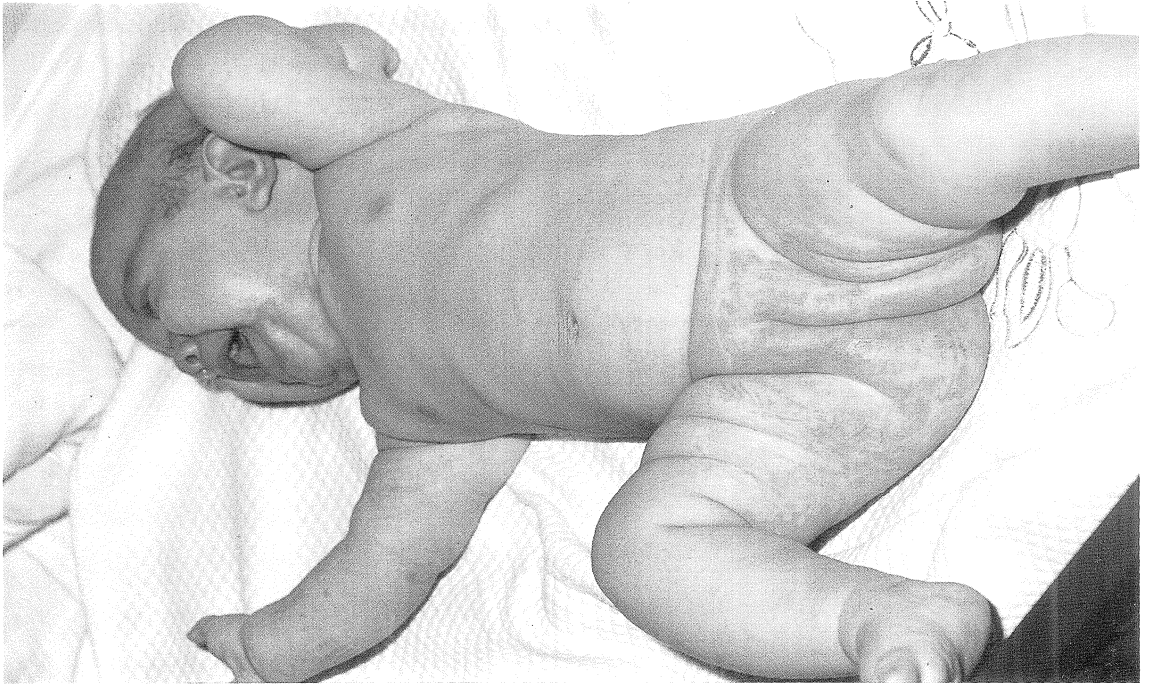

Resim 4. Tedaviden sonra.